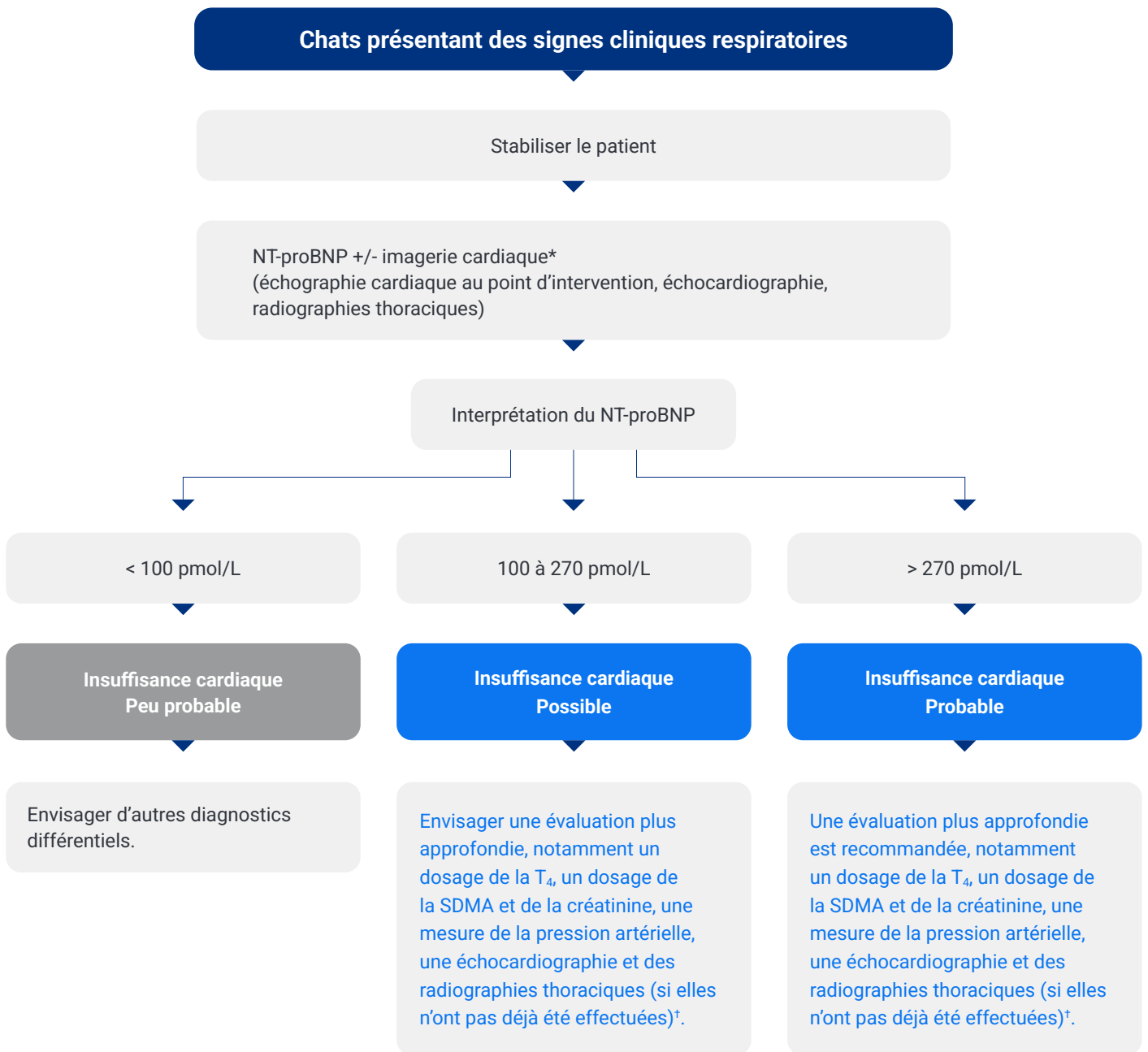




* L'échocardiographie est la technique de référence pour évaluer la structure et la fonction cardiaques. Les chats présentant une augmentation de la taille de l'oreillette gauche avec ou sans hypertrophie ventriculaire détectée par échographie cardiaque au point de service et un résultat de NT-proBNP > 100 pmol/L sont susceptibles d'être atteints d'une maladie cardiaque. Les radiographies thoraciques sont recommandées chez les patients stabilisés présentant une dyspnée et une tachypnée. Tenir compte des facteurs liés au patient et au client dans le cadre d'une approche axée sur un éventail de soins pour orienter le choix des examens diagnostiques.

† Une évaluation plus approfondie peut comprendre un dosage de la T₄, une mesure de la pression artérielle, une échocardiographie, des radiographies thoraciques, un hémogramme, des analyses biochimiques, un électrocardiogramme et une analyse d'urine.