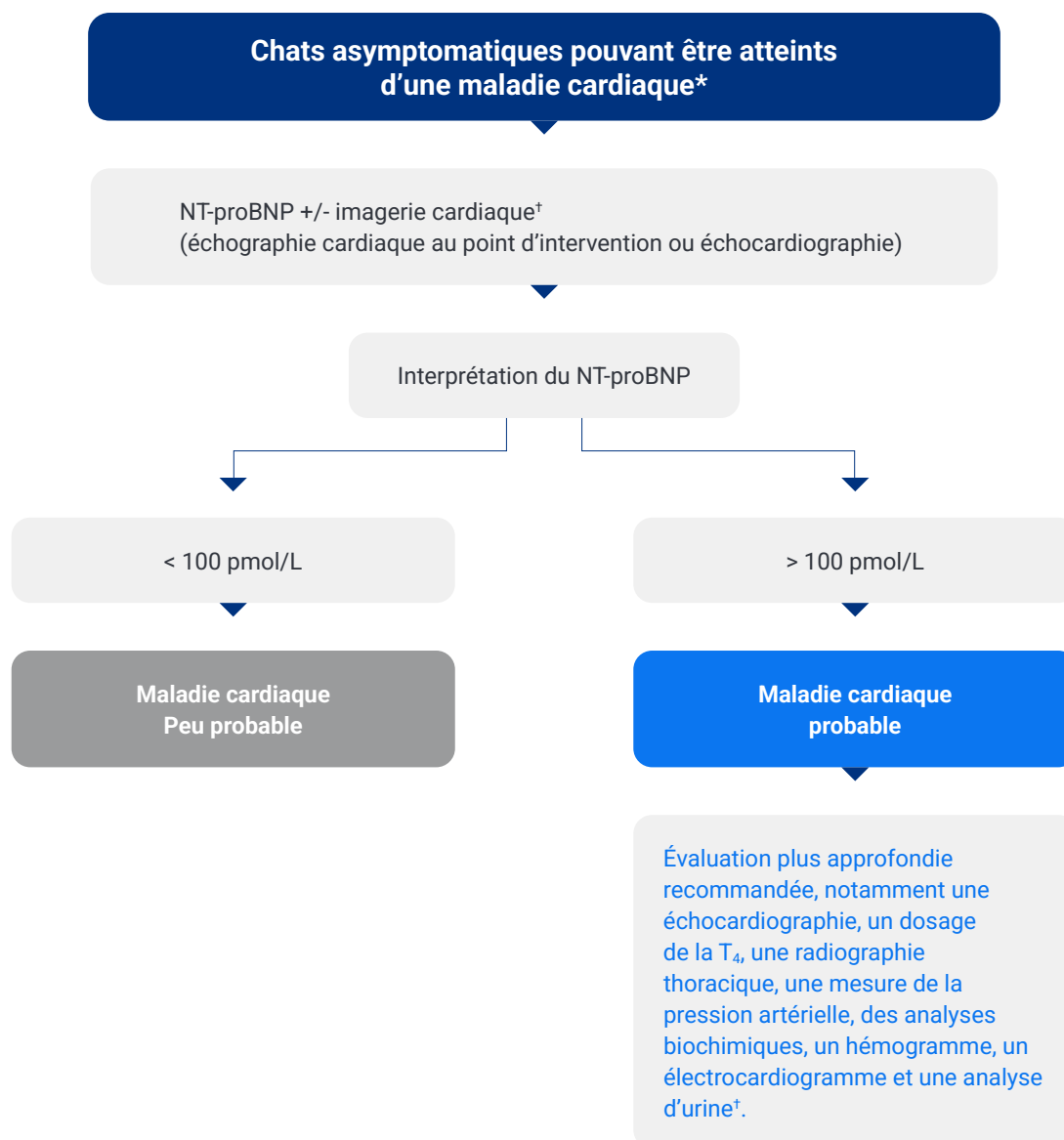




\* Les chats asymptomatiques pouvant présenter un risque accru de maladie cardiaque comprennent ceux chez qui un souffle, une arythmie ou un bruit de galop est détecté à l'auscultation cardiaque.

† L'échocardiographie est la technique de référence pour évaluer la structure et la fonction cardiaques. Les chats présentant une augmentation de la taille de l'oreillette gauche, avec ou sans hypertrophie du ventricule gauche détectée par échographie cardiaque au point d'intervention, et un résultat de NT-proBNP > 100 pmol/L sont susceptibles d'être atteints d'une maladie cardiaque. Tenir compte des facteurs liés au patient et au client dans le cadre d'une approche axée sur un éventail de soins pour orienter le choix des examens diagnostiques.